



LIV Reunión Territorial
de la Región de Murcia
18 de diciembre 2020



Lesión ulcerada en paladar duro.



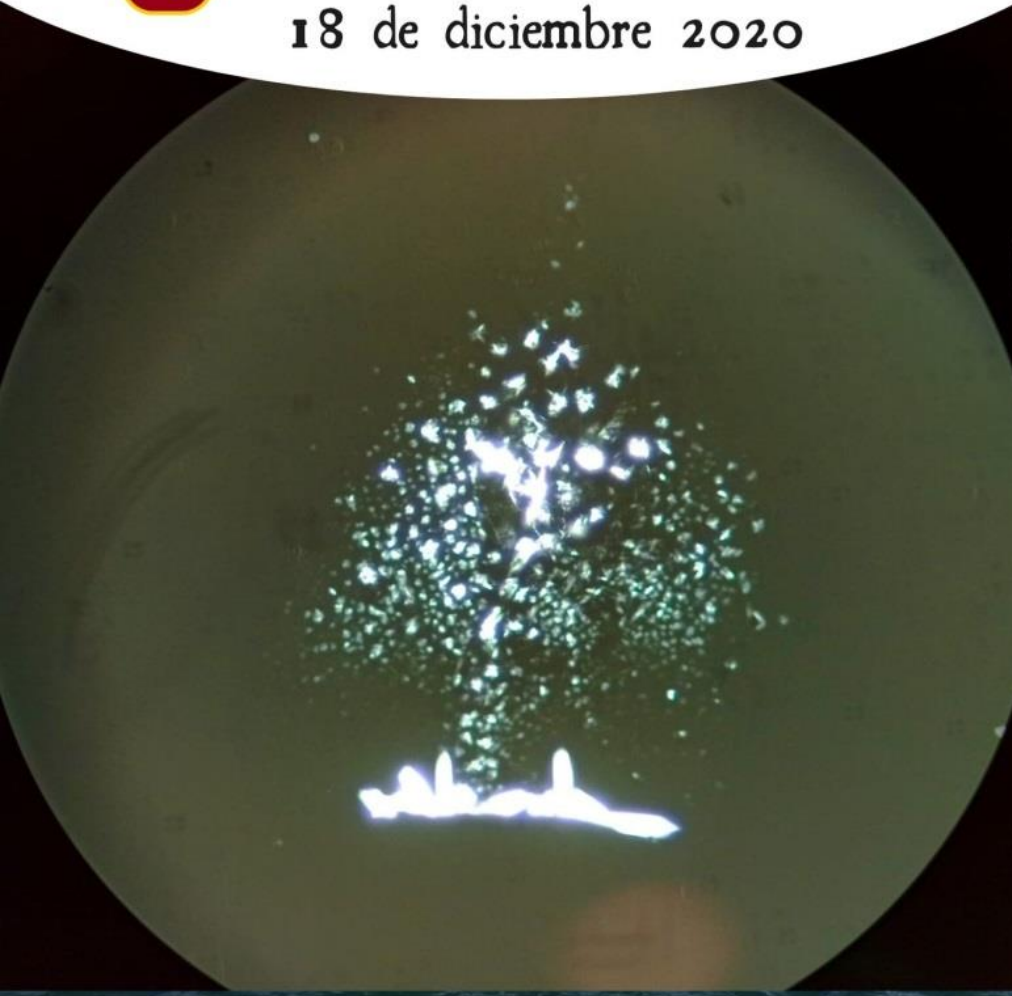

Alejandro Salazar Nicolás

MIR 4º año

Hospital Clínico Universitario
Virgen de la Arrixaca

REUNIÓN ONLINE. PLATAFORMA CISCO WEBEX TEAMS

HORA DE INICIO: 10.00 HORAS

SeAP-IAP
[Sociedad Española de Anatomía Patológica]
[International Academy of Pathology]





Presentación del caso.

Datos Clínicos

Procedimiento

Datos Clínicos

Diagnóstico

Numero de

Muestra 1: p

Muestra 2: v

Antecedentes

- En programa

- Trasplante

1,64 y poste

anti HLA: Ne

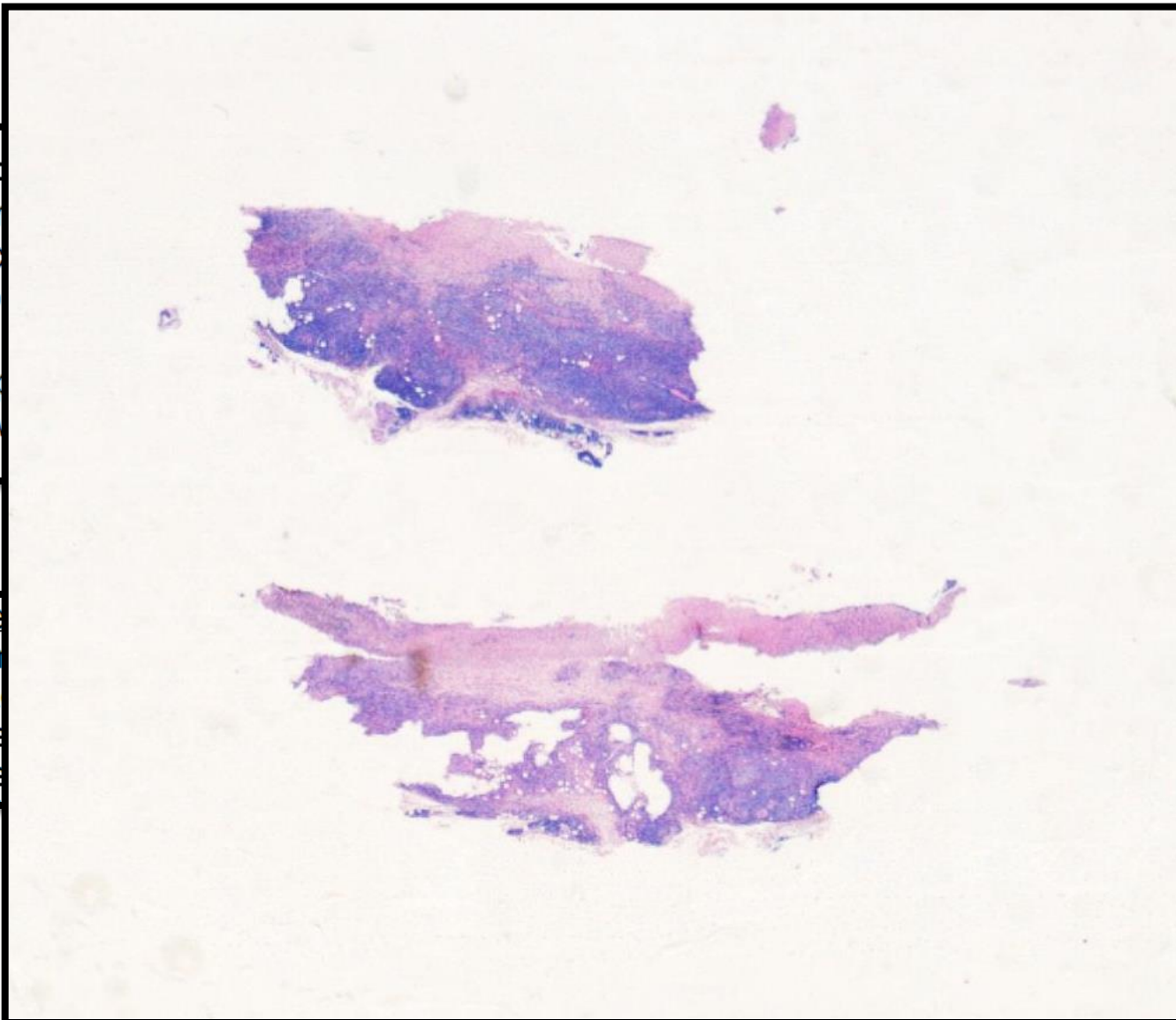

evolucion.

en mayo-19 a
proteinuria Ac

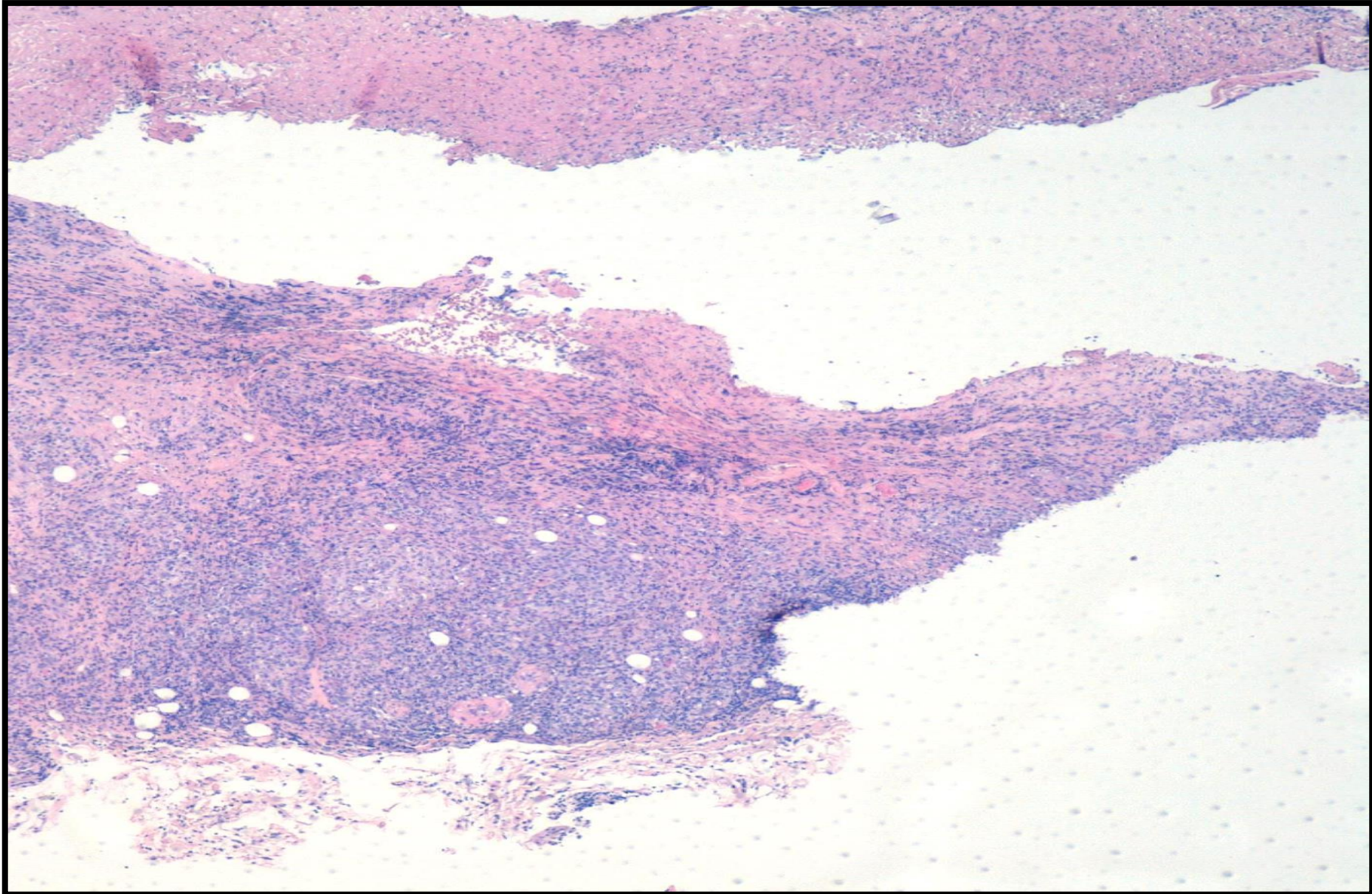



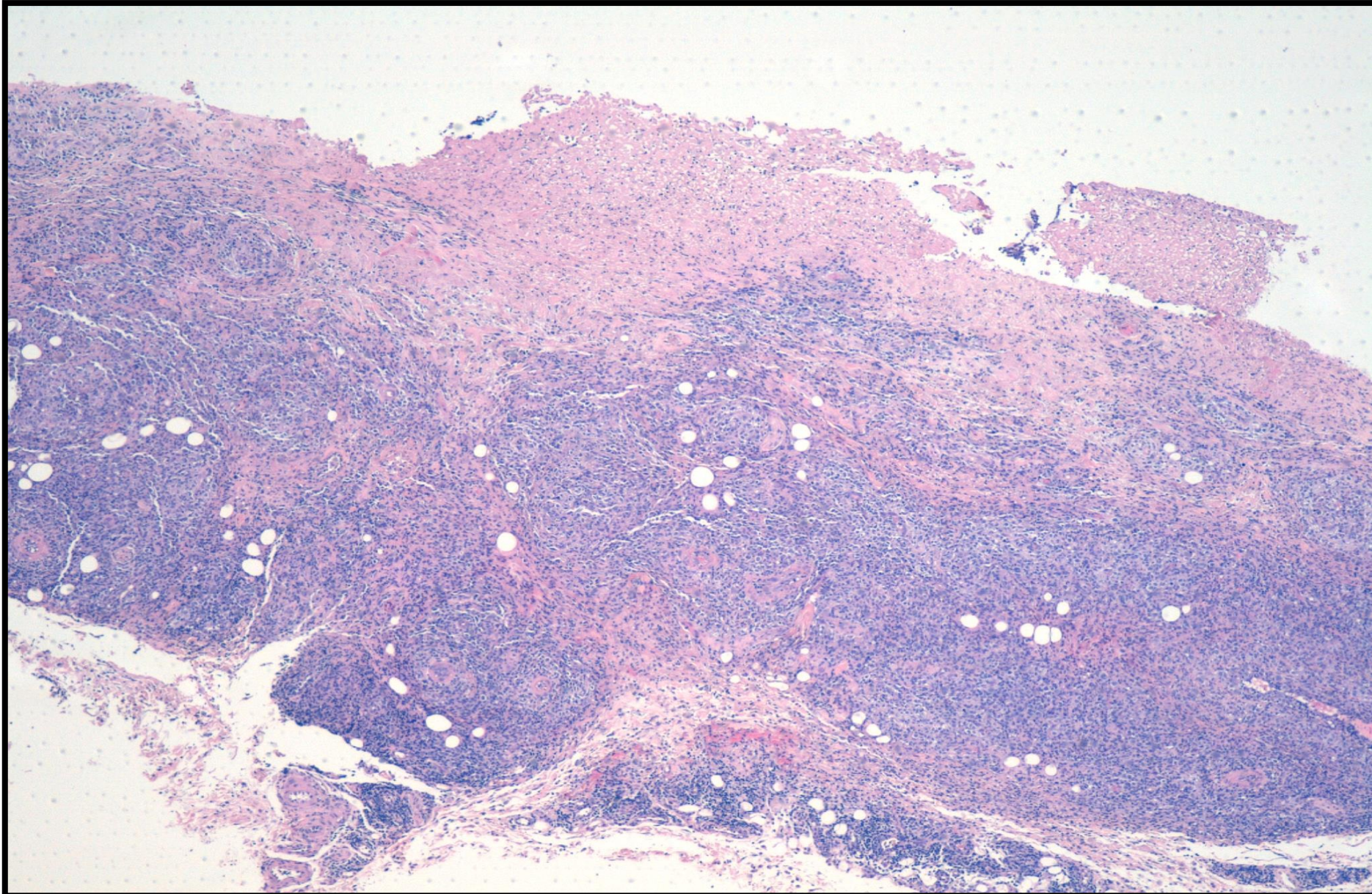

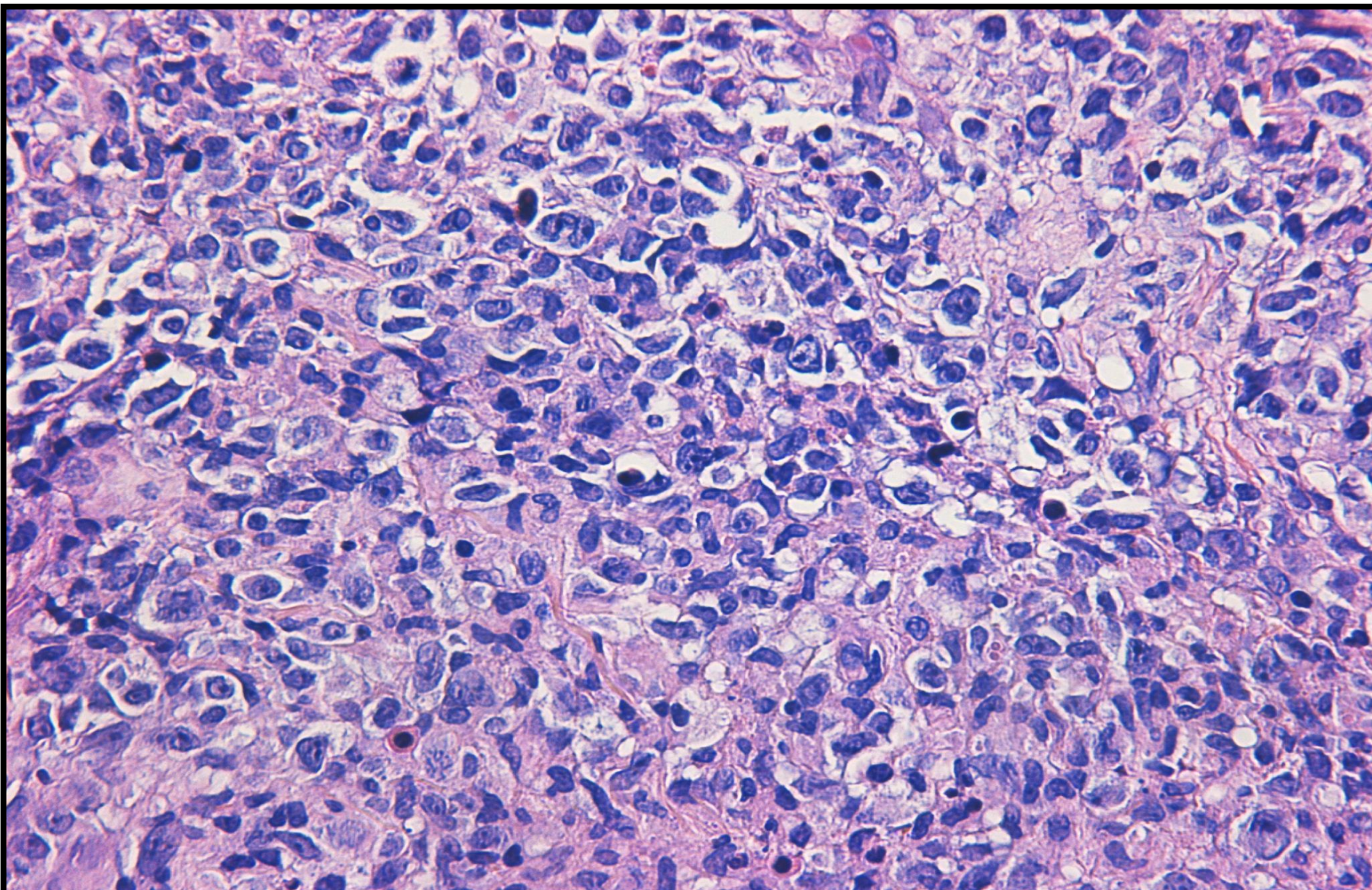

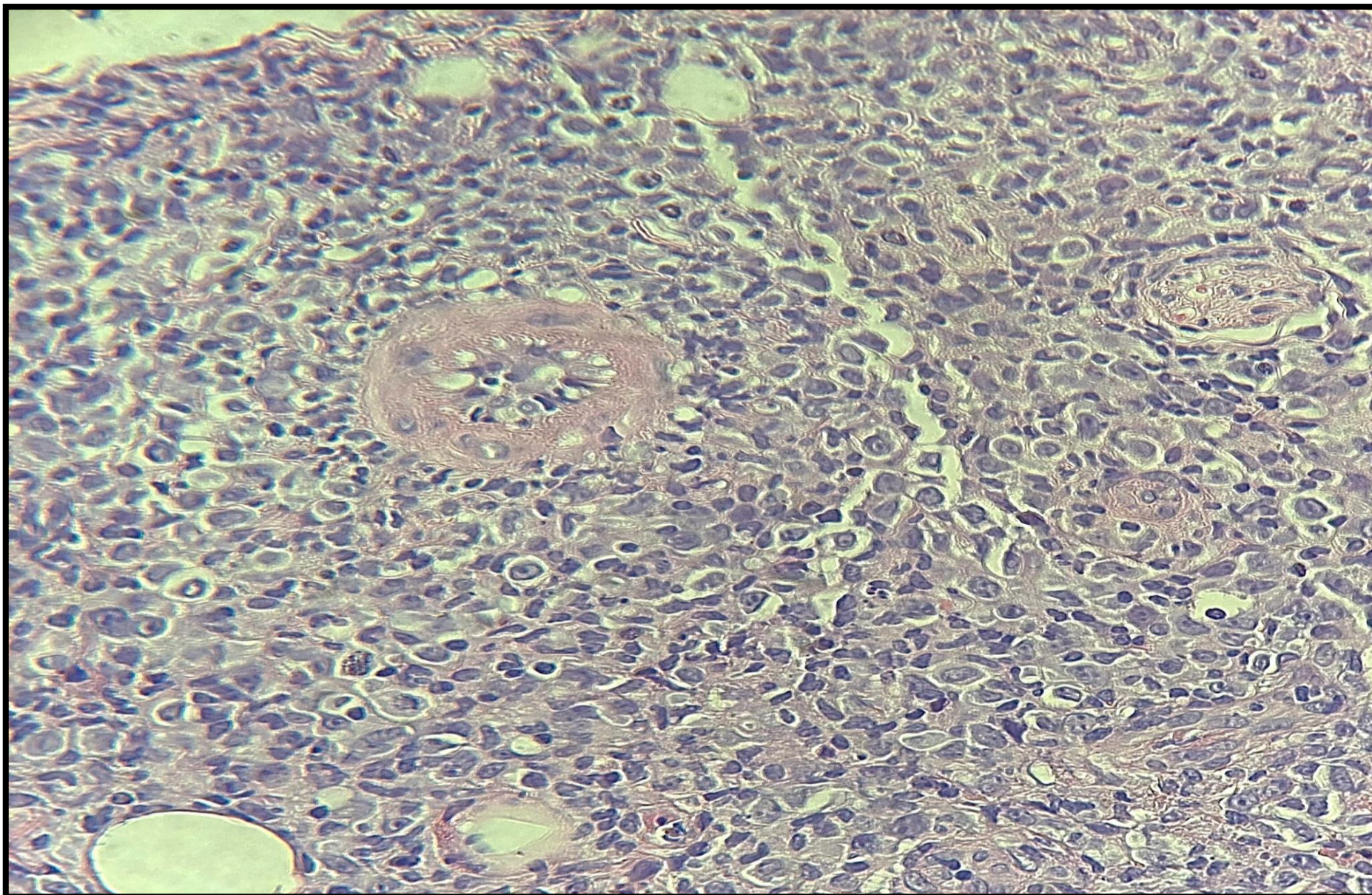

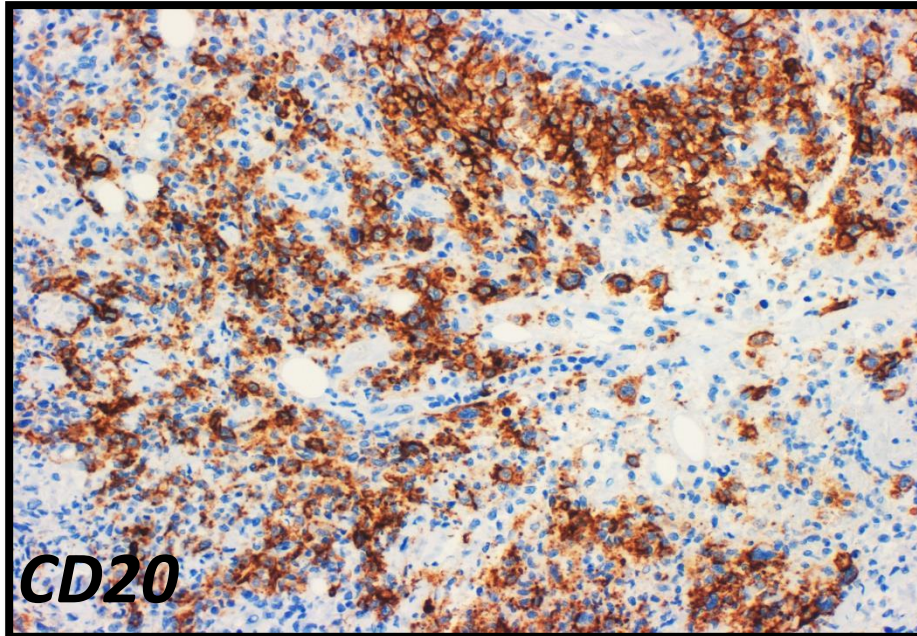

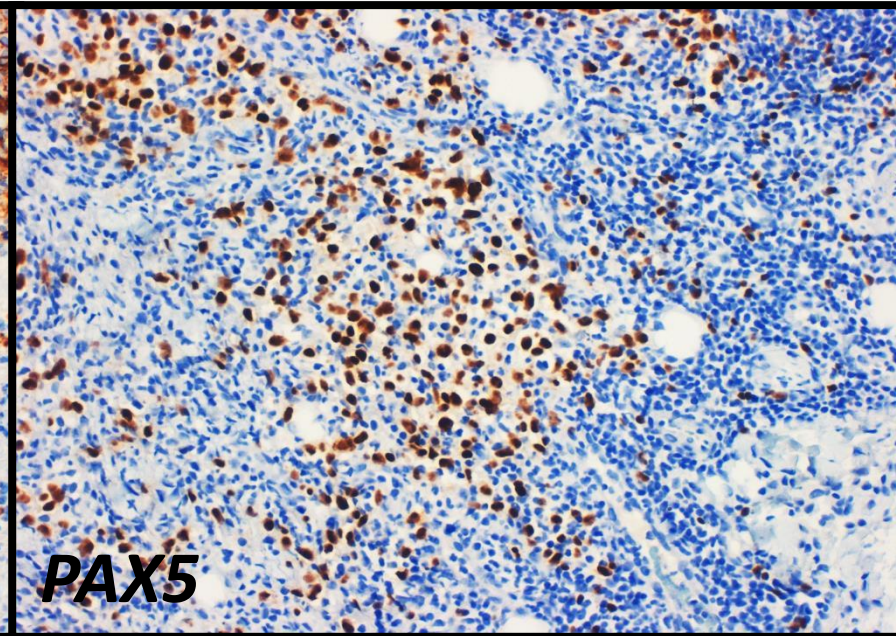

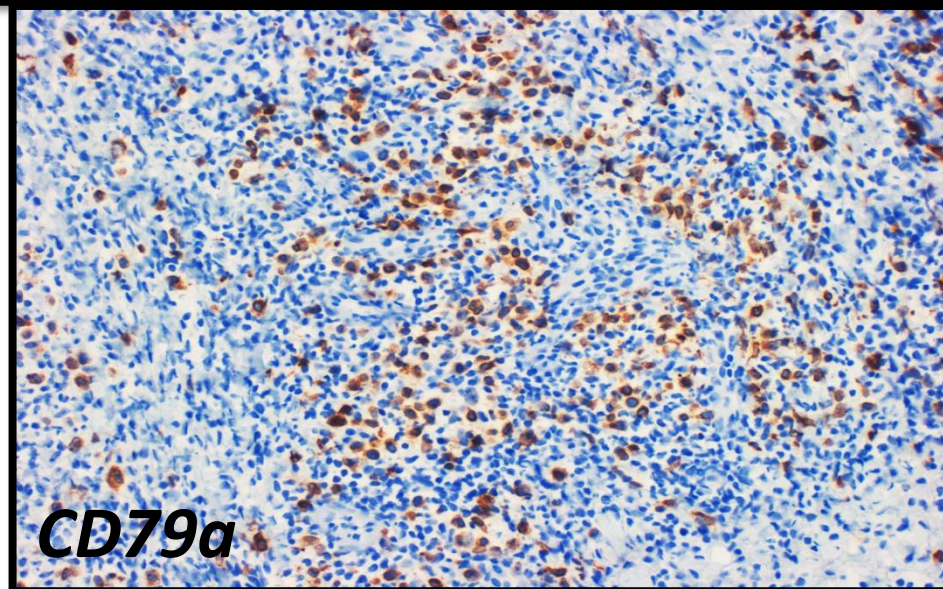



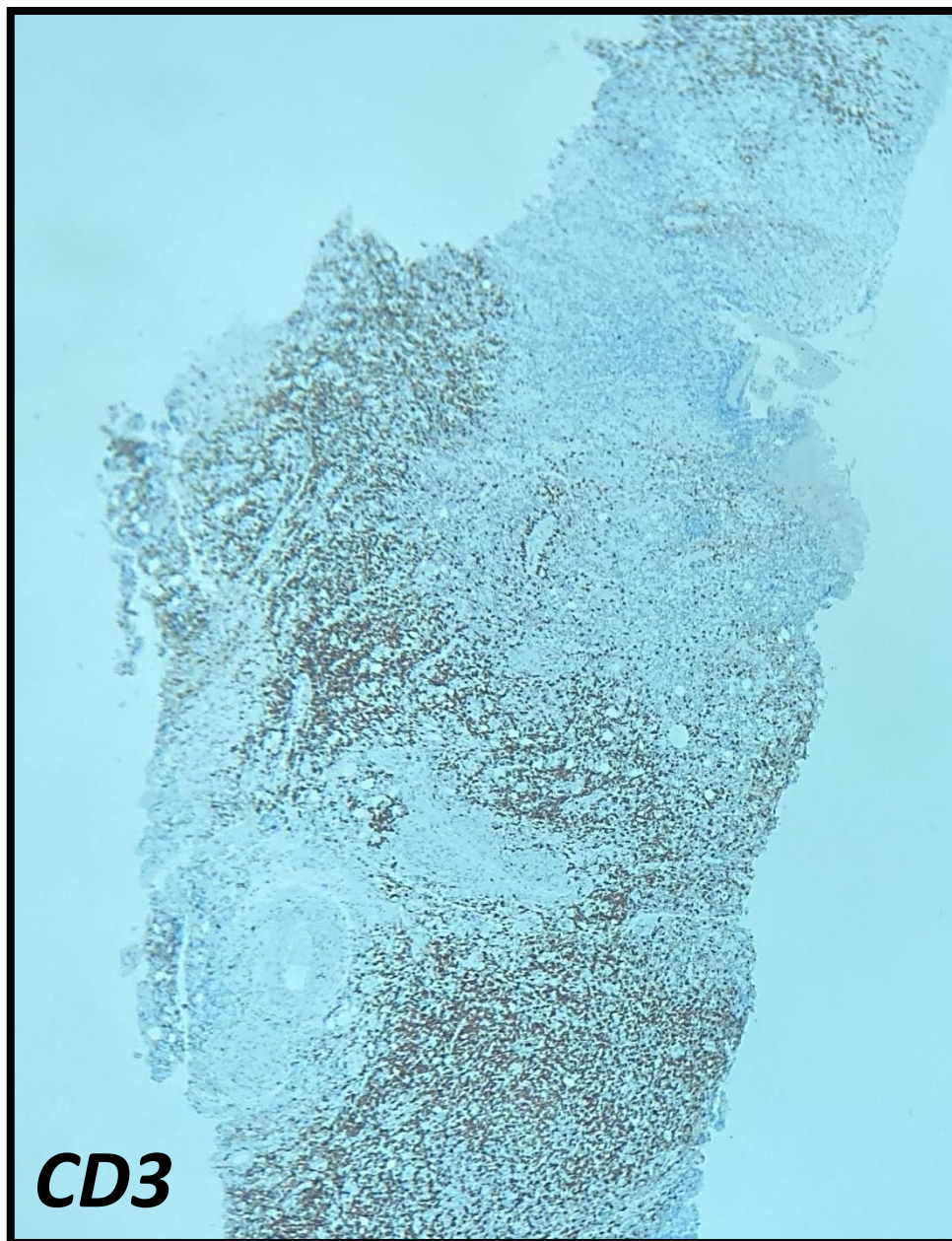

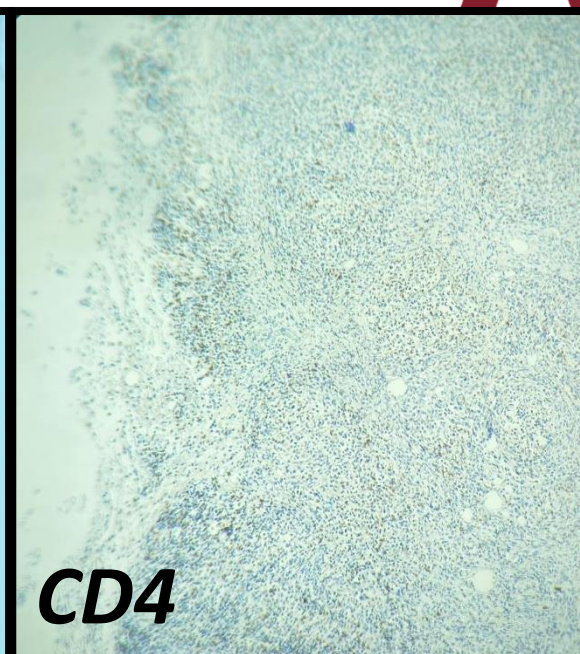

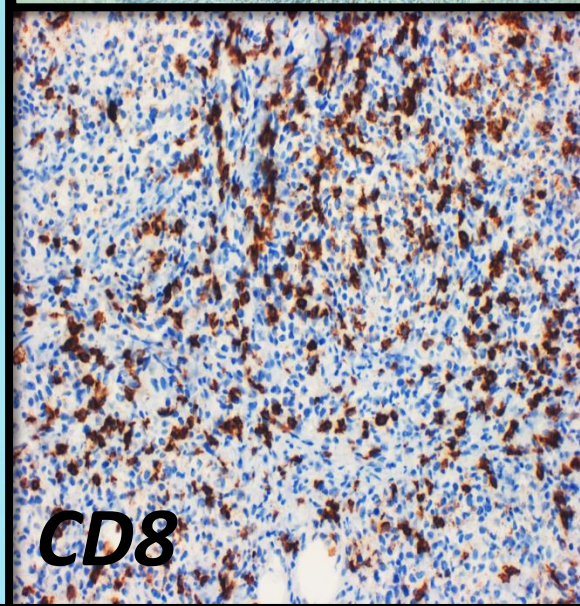



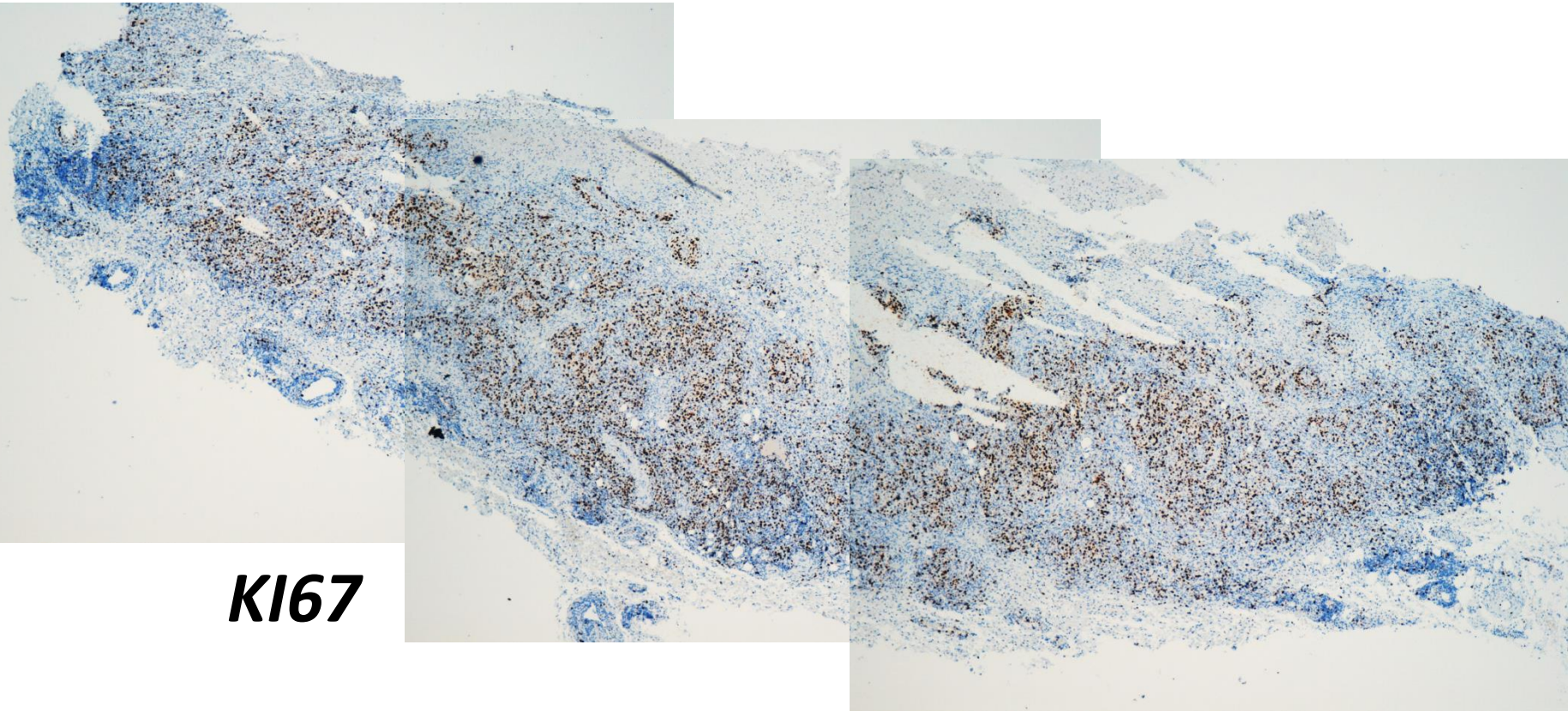

KI67



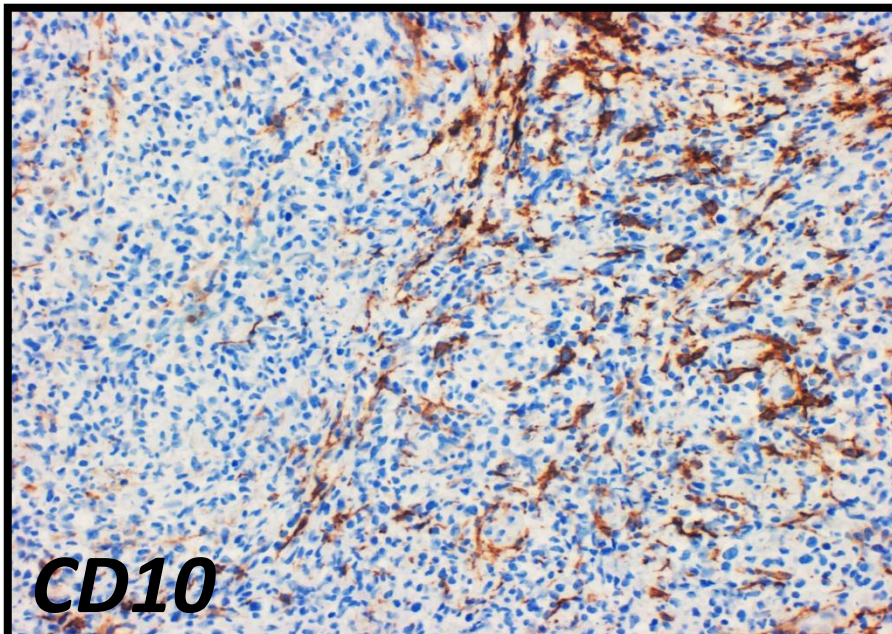

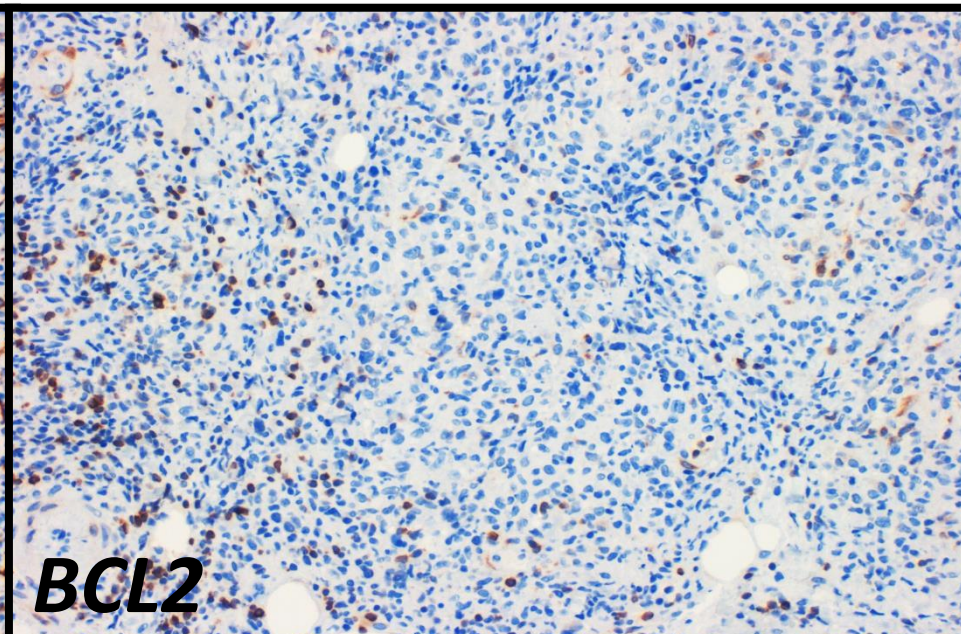

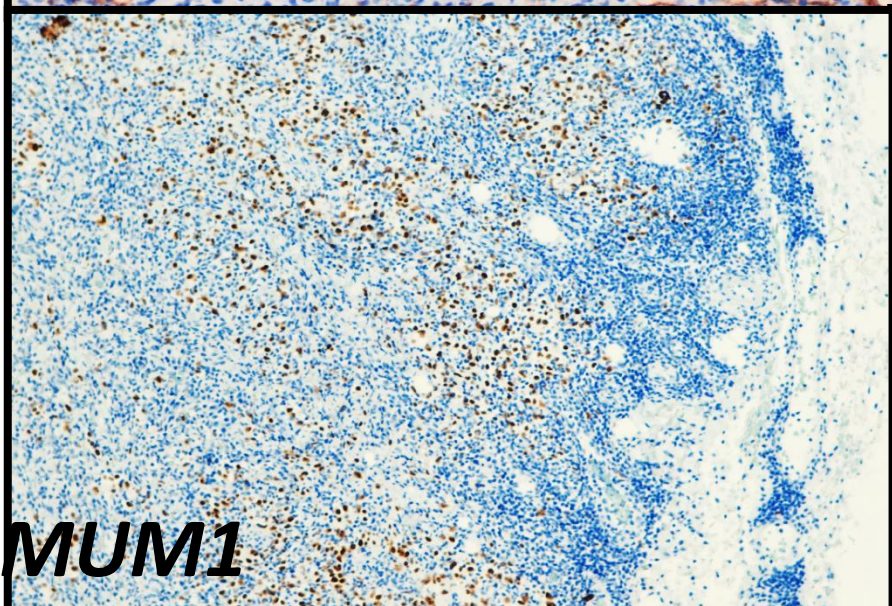

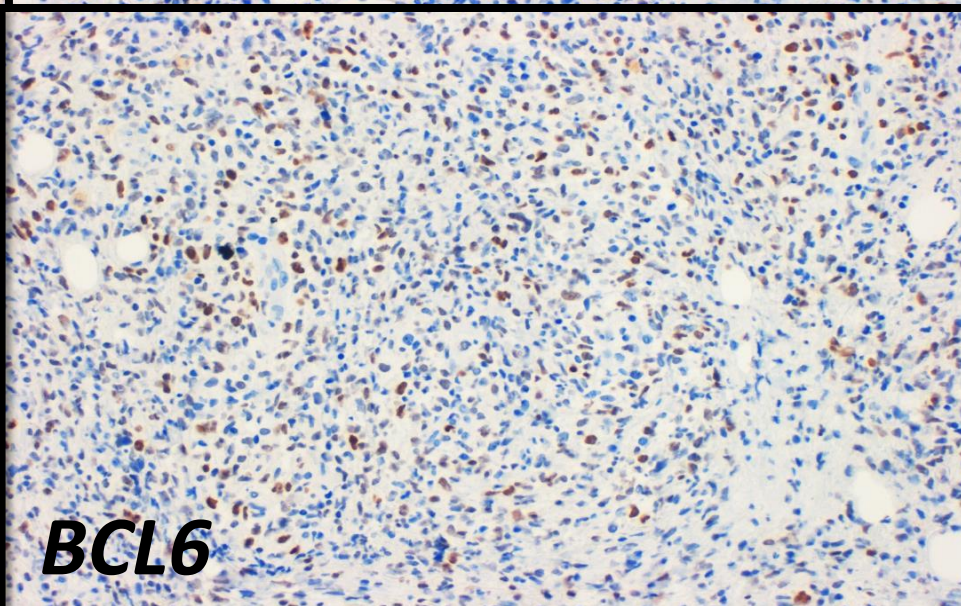

- IHQ negativa para:
 - CD15.
 - CMYC.
 - ALK.
 - BCL2.
 - CD10.





CD30

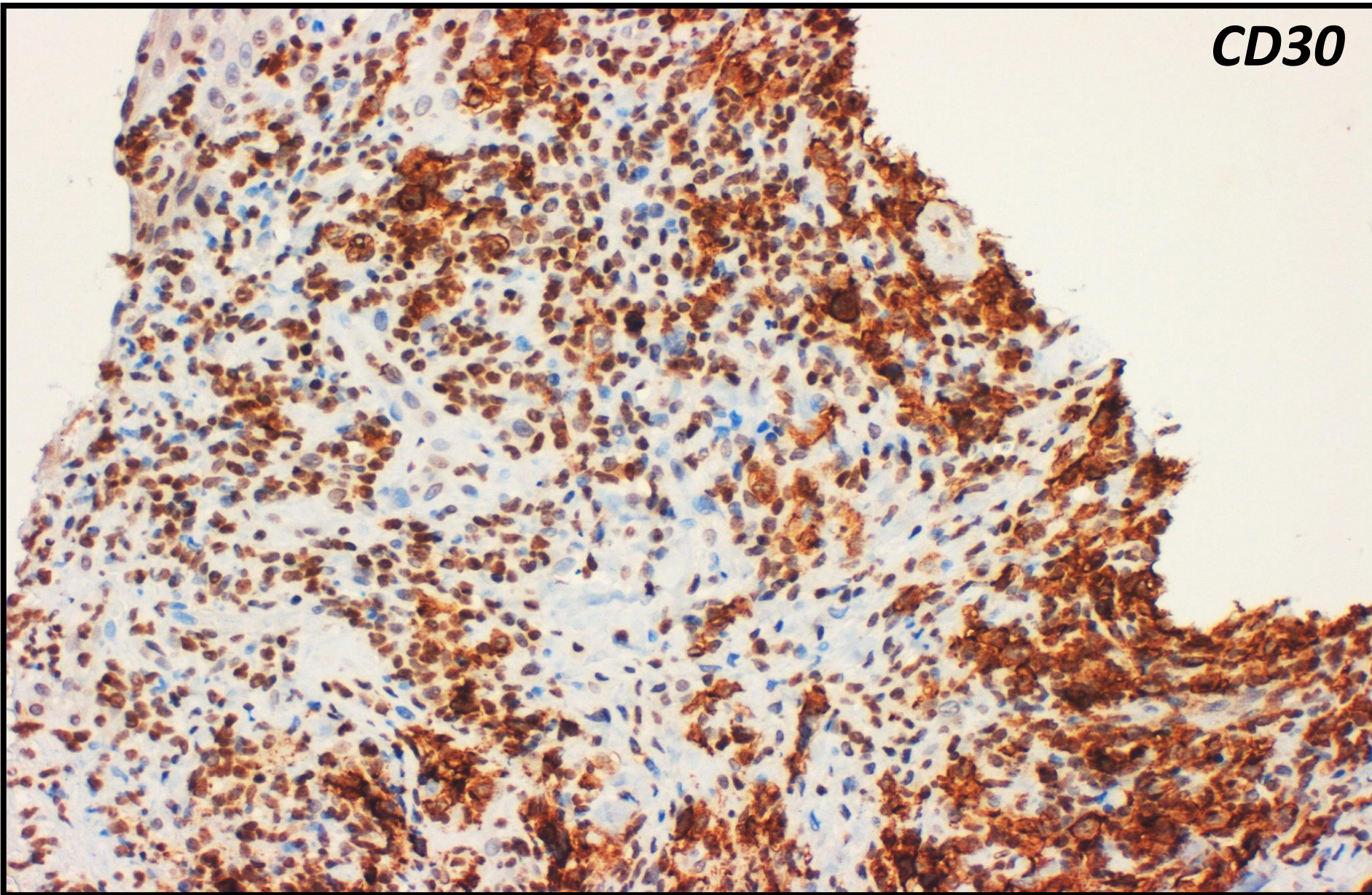



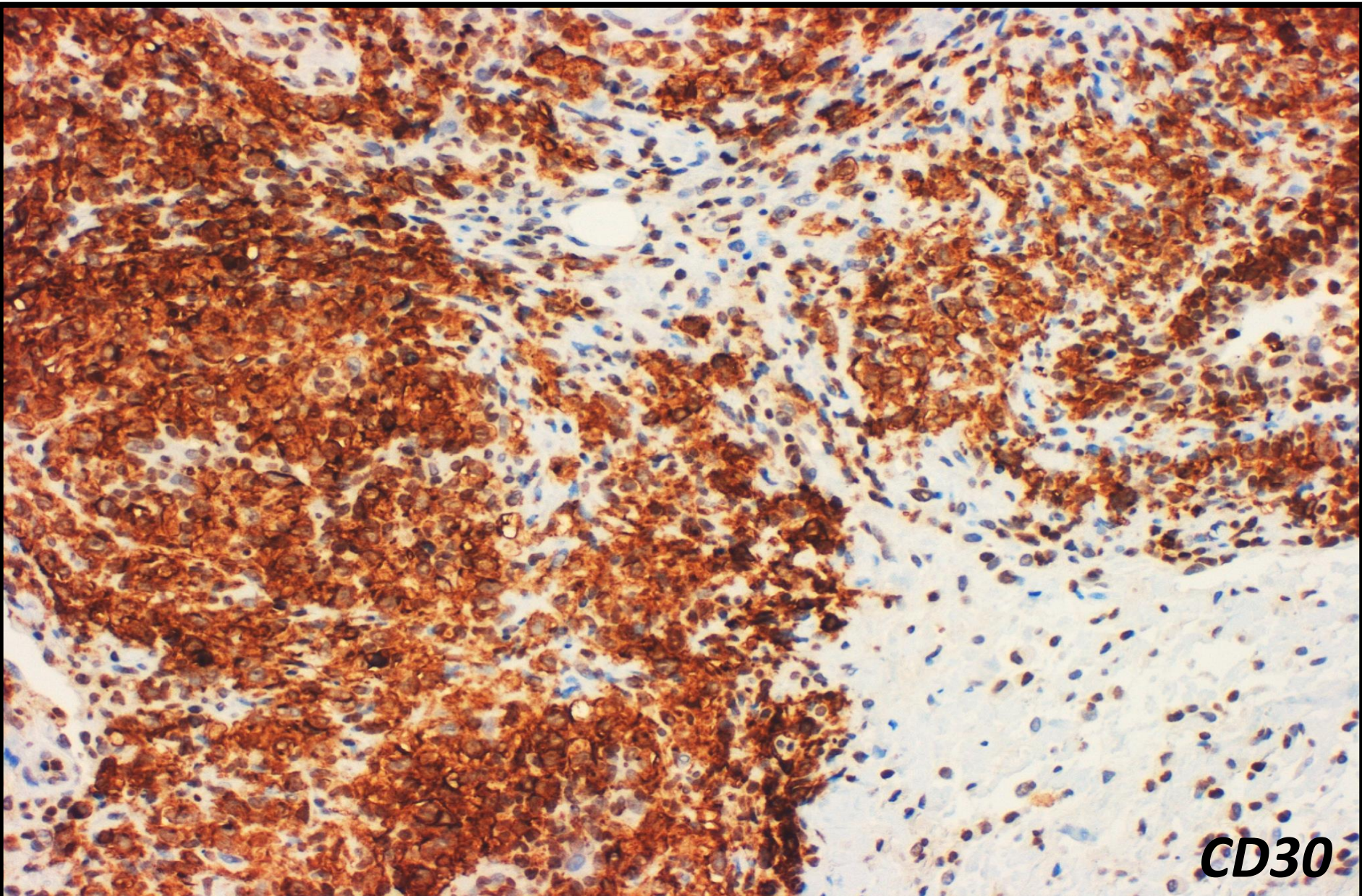

CD30





EBER-CISH





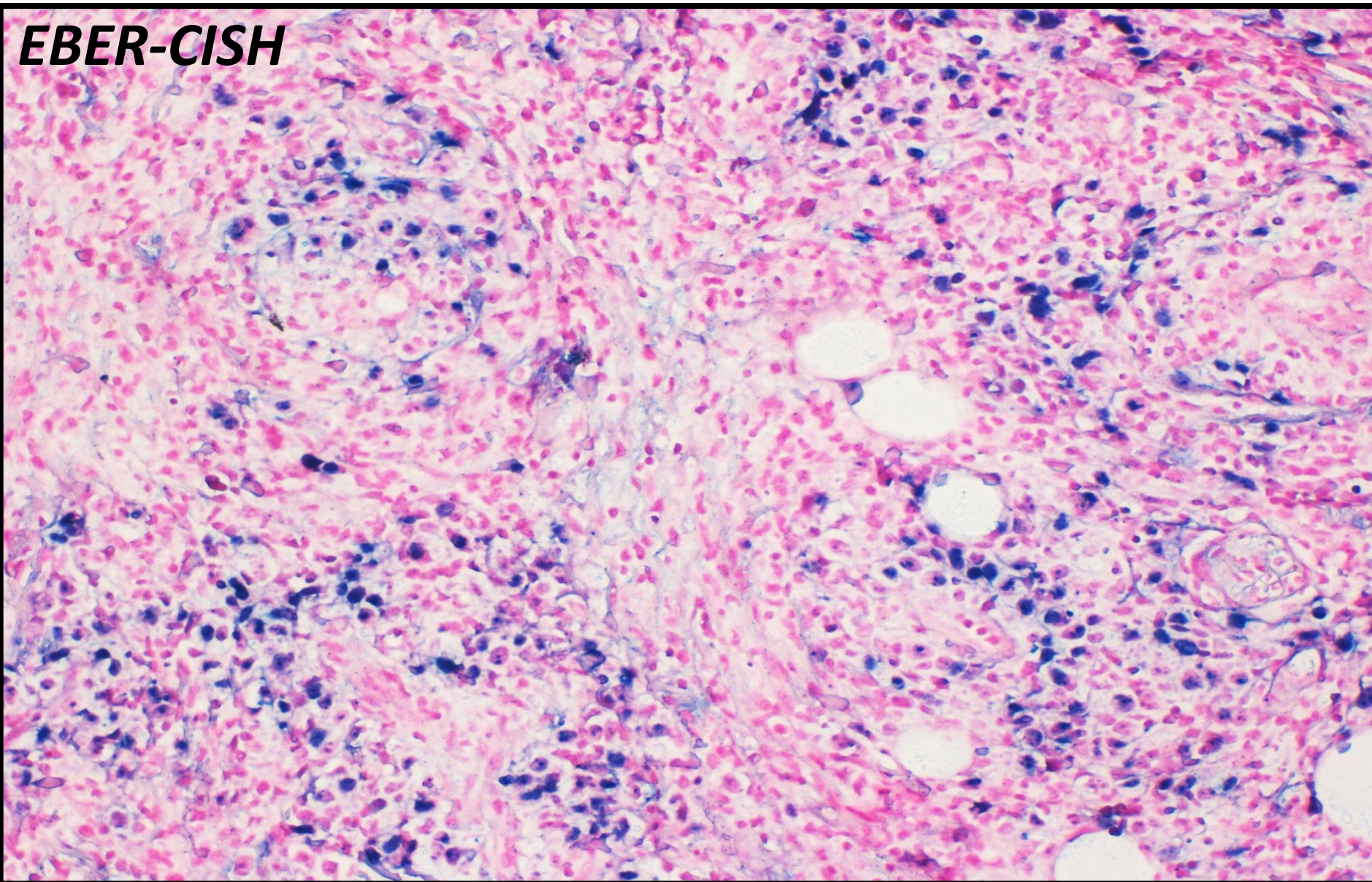



Diagnósticos Diferenciales EBER+

- ~~Linfoma B célula grande difuso~~: Necrosis prominente. Centroblastos/inmunoblastos, RS-like, linfocitos, cel plasmáticas y eosinófilos.
- ~~Granulomatosis linfomatoide~~: Cel B EBER+ con cel T. Necrosis fibrinoide, infiltrado polimorfo. Linf T CD3/CD4+.

Conclusión:

Estudio PET-TAC que muestra un depósito focal en porción anterior del paladar duro de difícil correlato anatómico por artefacto causado por amalgamas dentales, a correlacionar clínicamente y que no permite descartar tejido tumoral viable.

Sin evidencia de enfermedad maligna macroscópica con afinidad por la 18F-FDG en el resto del estudio.



Diagnóstico: Úlcera muco-cutanea EBV
positivo.



Úlcera muco-cutanea EBV positivo.

- Descrita en 2010.
- Originalmente considerado como Linfoma B Difuso de Célula Grande EBV positivo.

Table 1. EBV-associated diseases.

B-cell lymphoproliferations
Infectious mononucleosis
EBV-positive diffuse large B-cell lymphoma, NOS
EBV-positive mucocutaneous ulcer
Diffuse large B-cell lymphoma associated with chronic inflammation
Lymphomatoid granulomatous
Plasmablastic lymphoma
Burkitt lymphoma
Classical Hodgkin lymphoma
Immunodeficiency-associated lymphoproliferative disorders
LPD associated with primary immune deficiencies
Lymphomas associated with HIV
Post-transplant lymphoproliferative disorders
Other iatrogenic immunodeficiency-associated lymphoproliferative disorders
T-cell lymphoproliferations
EBV-positive T-cell and NK cell lymphoproliferative diseases of childhood
Aggressive NK-cell leukemia
Extranodal NK/T-cell lymphoma, nasal type
Primary EBV-positive nodal T- or NK-cell lymphoma
Epithelial cell malignant tumors
Nonglandular nasopharyngeal carcinoma
Lymphoepithelioma-like carcinoma (salivary, thymus, lungs, stomach)
Breast carcinoma
Hepatocellular carcinoma
Mesenchymal malignant tumors
Leiomyosarcoma
Follicular dendritic cell sarcoma

Clínica

- Adultos (60 años).
- Predominio en mujeres.
- Lesión en mucosa o piel, bien circunscrita (70% mucosa oral).
- Ocasionales síntomas sistémicos (adenopatías, fiebre o pérdida de peso).
- Efecto iatrogénico por MTX, Azatioprina, Ciclofosfamida...



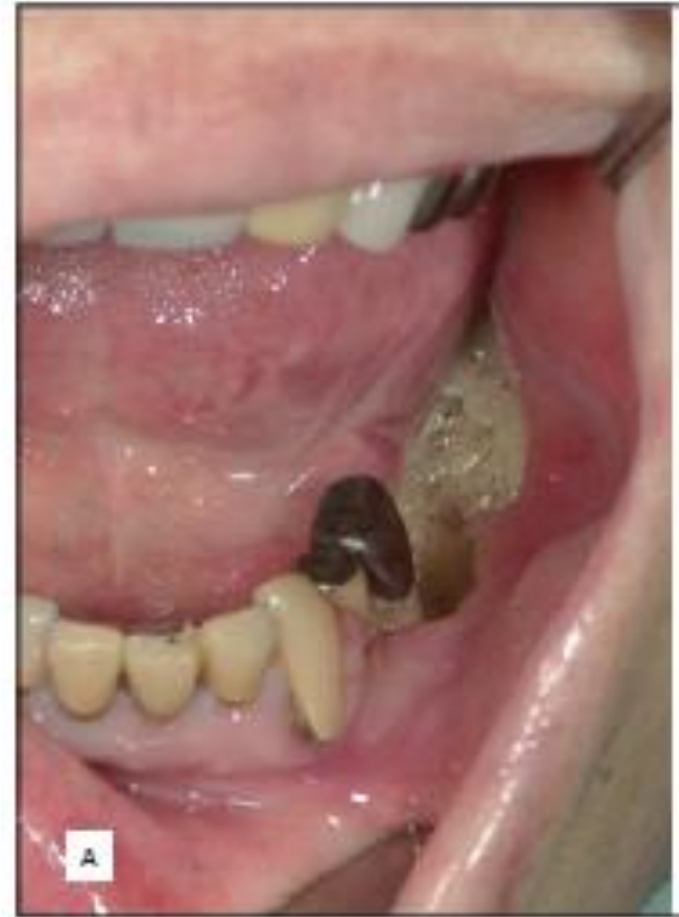

Histología



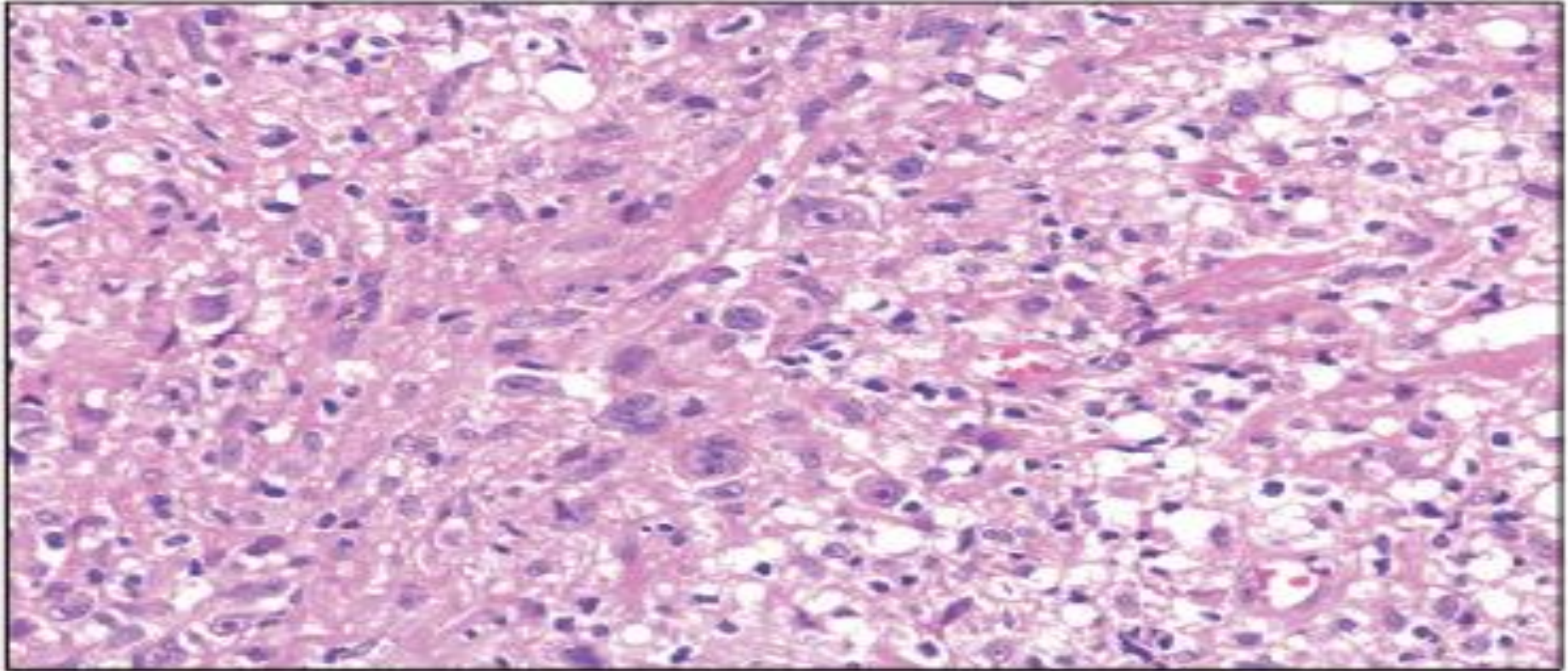

- Inmunoblastos atípicos o cel RSH-like de tamaño pequeño o grande.
- Infiltrado polimorfo y denso: cel plasmáticas, histiocitos, linfocitos (T CD8+) y eosinófilos.

Histología

- CD20/CD79a/PAX5+.
- CD30+
- CD15+ 50%.
- MUM1+.



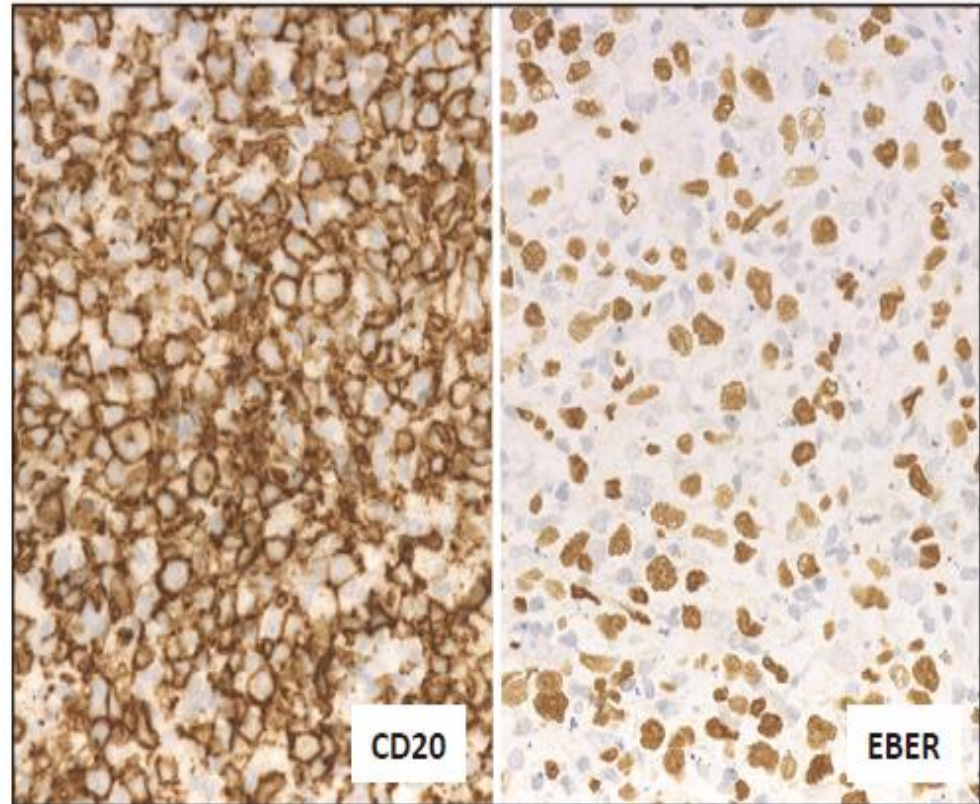

Evolución y Pronostico

- Regresión espontánea.
- Disminución del tto inmunosupresor.
- RT y/o Rituximab remisión completa.



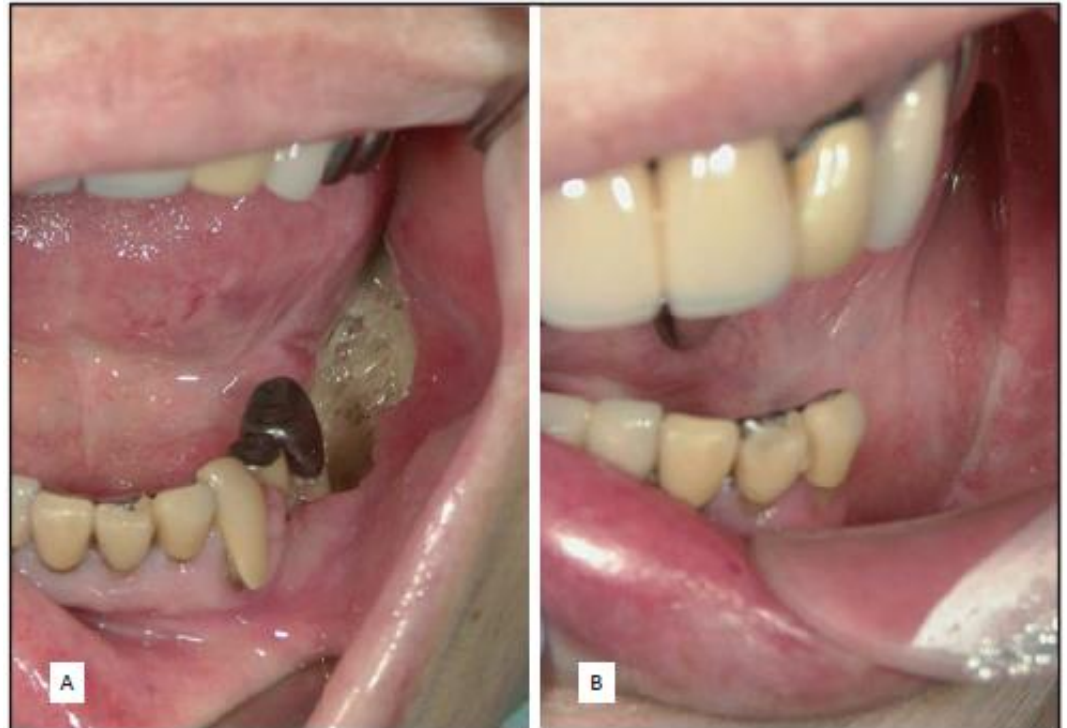

Diagnósticos Diferenciales

- Linfoma Hodgkin: lesión extranodal rara. CD30/CD15+.
- Linfoma B Difuso de Célula Grande EBV+: raro lesiones localizadas.





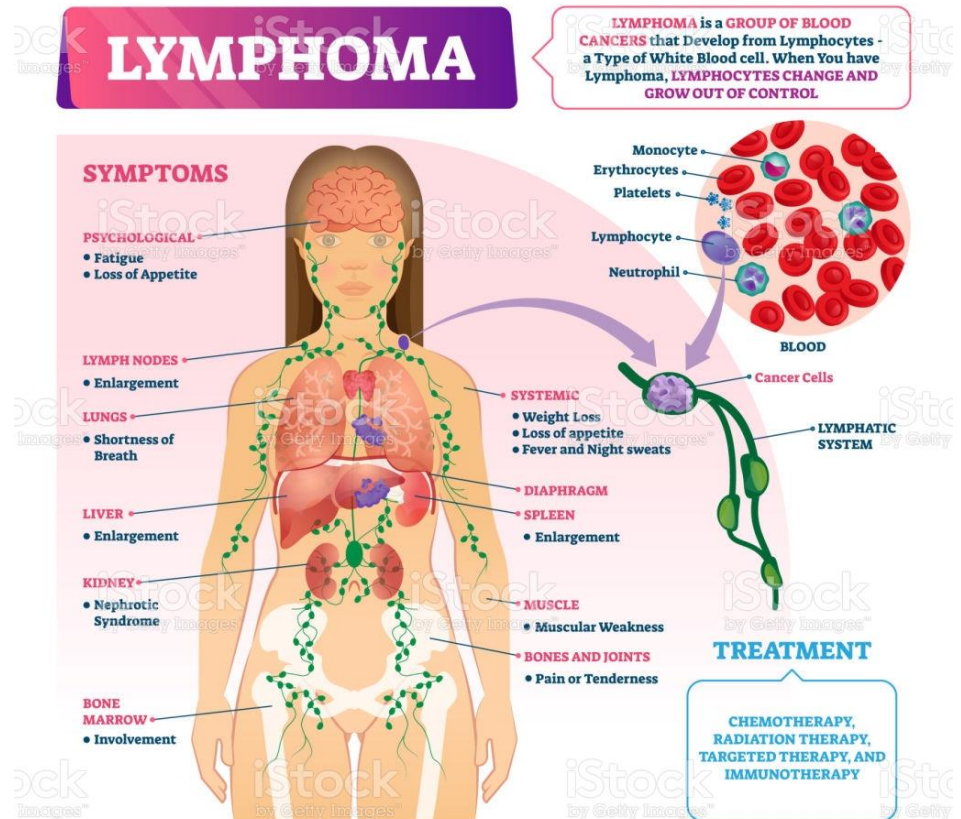



Conclusiones.

- Entidad reciente descrita por la OMS.
- Lesión ulcerada localizada en piel o mucosa caracterizada por la presencia de cel B positivas para EBV.
- Es necesario distinguirla del LBDCG o LH por su repercusión clínica y pronóstica.
- No hay establecido un tratamiento específico.

Muchas gracias por vuestra atención.

